

УДК 619:616

СУДЕБНАЯ ВЕТЕРИНАРНАЯ ЭКСПЕРТИЗА ТРУПА СОБАКИ ПРИ ПУЛЕВОМ РАНЕНИИ

*Рахматуллаева А.А., Козлова Ю.О., Авизова К.Д.,
Чернова О.С., Куликова Е.С., студенты 4 курса ФВМиБ
Научный руководитель - Проворова Н.А., кандидат
ветеринарных наук, доцент
ФГБОУ ВО Ульяновский ГАУ*

Ключевые слова: Пулевое ранение, область правой лопатки, дротик, отёк лёгких, смерть, судебная экспертиза, труп, собака.

В статье рассматривается пулевое ранение собаки. Описываются результаты судебного ветеринарного вскрытия трупа животного и установление причины смерти собаки.

Бродячие собаки могут представлять опасность для окружающих людей. Но законным способом наведения порядка является не отстрел собак, а их отлов. Об этом сказано в статьях 8.10.5 и 8.10.6 Приказа Минрегионразвития РФ № 613 от 27.12.2011 [1].

Если должностные лица начинают превышать свои полномочия и стрелять в бродячих собак, тем более на глазах у народа, может возникнуть вопрос о законности применения оружия в населенном пункте и жестоком обращении с животными [2,3,4,5,6]. Кроме того, животное, у которого есть хозяин, является имуществом. После отстрела владелец может потребовать возмещение нанесенного ущерба (ст.137 ГК РФ) [7].

Материалы и методы исследований. На основании постановления участкового полиции была назначена судебная ветеринарная экспертиза трупа собаки по кличке «Тюлька». На экспертизу выносился следующий вопрос: Какова причина смерти животного?

Животное принадлежало частному лицу, проживающему в поселке Октябрьский Чердаклинского района. Собака была беспородная, в возрасте 1 года, окрас – белый с рыжими пятнами. Вскрытие производили в секционном зале кафедры «Морфология, физиология и патология животных».

Результаты исследований и их обсуждение. При внешнем осмотре трупа механических повреждений не обнаружено. Однако, после снятия кожи, справа, в области лопатки обнаружена кровавая колотая рана диаметром 1 мм, по словам хозяина, образованная воздействием дротика, переданного следствию для судебной экспертизы (Рис 1.). Окружающие ткани вокруг повреждения гиперемированы.

При внутреннем исследовании трупа основные патологоанатомические изменения были диагностированы в органах дыхательной системы: легкие темно-вишневого цвета, увеличены в объеме, при надавливании на орган остаётся ямка, на разрезе много крови, ярко выраженный отек. Головной мозг также имел изменения: сосуды мозговых оболочек обильно кровенаполнены, отёчны. Кроме того, было отмечено полнокровие внутренних органов.



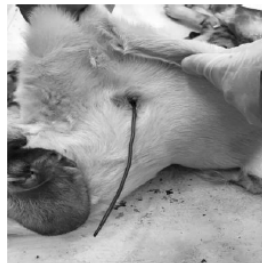

Рисунок 1 - Колотая рана у собаки в области правой лопатки

В результате проведенного судебного ветеринарного вскрытия трупа были установлены следующие патологоанатомические диагнозы: отёк легких; колотая рана справа в области лопатки; гиперемия и отек головного мозга; венозная гиперемия внутренних органов.

Заключение. На основании проведенной судебной ветеринарной экспертизы трупа собаки можно заключить, что смерть животного наступила от паралича дыхательного центра, вызванного отёком легких вследствие действия неизвестного нервно-паралитического вещества в дротике.

Библиографический список:

1. Приказа Минрегионразвития РФ № 613 от 27.12.2011г.
2. Проворова, Н.А. Патологическая анатомия животных: учебное пособие /Н.А. Проворова. – Ульяновск: УГСХА, 2016.- С. 160-161.
3. Проворова, Н.А. Судебно-ветеринарная экспертиза / Н.А. Проворова. - Ульяновск, 2017.
4. Проворова, Н.А. Судебная ветеринарно-санитарная экспертиза / Н.А. Проворова.– Ульяновск: УлГАУ, 2017.
5. Журавлева, Л.Д. Судебная ветеринария / Л.Д. Журавлева, Н.А. Проворова, А.С. Проворов и др. – Ульяновск: УГСХА, 2011.
6. Проворова, Н.А. Судебная ветеринарная экспертиза / Н.А. Проворова, А.С. Проворов, А.А. Стёпочкин и др. – Ульяновск: УГСХА, 2011.
7. Гражданский Кодекс РФ. Полный текст. — М.:Изд. Проспект, 1996.

TRIAL VETERINARY EXAMINATION OF THE CORPUS OF THE DOG AT THE BULLET WOUND

Rahmatullaeva A., Kozlova Y., Avizova K., Chernova O., Kulikova E.

Key words: *Bullet wound, right shoulder blade area, dart, pulmonary edema, death, forensic examination, corpse, dog.*

The article deals with a bullet wound of a dog. The results of the forensic veterinary necropsy of an animal and the determination of the cause of death of the dog are described.