

УДК :616.3

ИНОРОДНОЕ ТЕЛО В ЖКТ У СОБАК.

Щеняев Г.А., Зязин П.Ю, студент 3 курса колледжа
агротехнологий и бизнеса

Научные руководители – Марьина О.Н. доцент, кандидат
биологических наук, доцент Сапожников А.В., кандидат
ветеринарных наук, доцент
ФГБОУ ВО Ульяновский ГАУ

Ключевые слова: инородное тело, игла, кишечник, питание.

Работа посвящена выявлению симптомов, при инородном теле в ЖКТ, его лечению и профилактики.

Инородное тело у собак в ЖКТ вызывает рвоту, обезвоживание, сильную болезненность брюшной стенки [1]. Если это острый предмет (палки, осколки костей, иглы т.д)собака неоднократно горбится, возможны запоры или кровь в кале (Рис. 1).



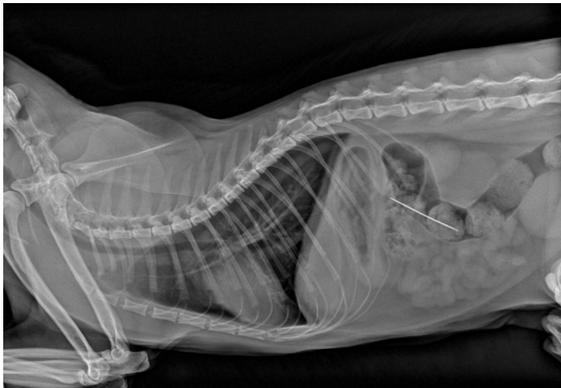

Рис. 1 – Игла в прямом кишечнике собаки рентгеновский снимок.

Возможное лечение. Если у животного рвота с кровью, сильная болезненность, то необходимо внутривенные инфузии и введение обезболивающих препаратов. Решение об операции принимается, как правило, на основании рентген-снимков и результатов УЗИ (Рис.2).

После операции проводят интенсивную терапию с внутривенным введением жидкости, вводят обезболивающие препараты, антибиотики. Кормление собаки после операции начинают через 1 – 2 дня [2,3]. Желательно для питания использовать специальные диетические рационы (временно).

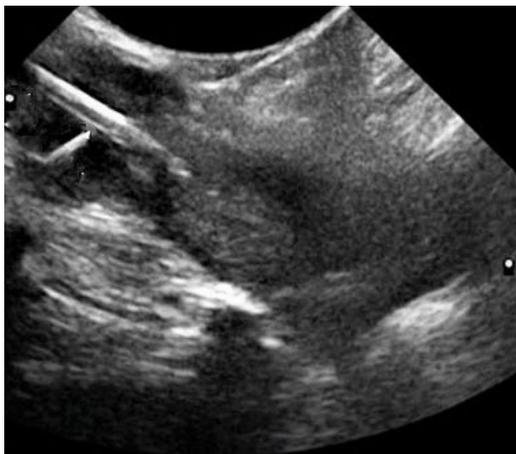

Рис. 2. -Игла в прямом кишечнике собаки УЗИ.

После операции проводят интенсивную терапию с внутривенным введением жидкости, вводят обезболивающие препараты, антибиотики. Кормление собаки после операции начинают через 1 – 2 дня [4]. Желательно для питания использовать специальные диетические рационы (временно).

Библиографический список:

1. Ермолаев, В. А. Практикум по ветеринарной хирургии : учебно-методическое пособие по дисциплине ветеринарная хирургия / В. А. Ермолаев, А. В. Сапожников, П. М. Ляшенко, Е. М. Марьин. – Ульяновск : Ульяновский государственный аграрный университет им. П.А. Столыпина, 2018. – 157 с.
2. Ляшенко, П. М. Основы неотложной ветеринарной помощи животным / П. М. Ляшенко, В. А. Ермолаев, С. Н. Золотухин [и др.]. – Ульяновск : Ульяновский государственный аграрный университет им. П.А. Столыпина, 2018. – 98 с.
3. Кувакалов, Д. Р. Наркоз овец применяемый в ветеринарии / Д. Р. Кувакалов, В. А. Ермолаев // Студенческий научный форум - 2017 : IX Международная студенческая электронная научная конференция,

Саратов, 15 февраля – 30 2017 года. – Саратов: ООО "Научно-издательский центр "Академия Естествознания", 2017.

4. Ермолаев В. А. Гематология : Учебное пособие / В. А. Ермолаев, Е. М. Марьин, А. В. Сапожников [и др.]. – Ульяновск : Ульяновская государственная сельскохозяйственная академия имени П.А. Столыпина, 2016. – 135 с.

FOREIGN BODY IN THE GASTROINTESTINAL TRACT IN DOGS.

Schenyaev G.A.

***Keywords:** foreign body, needle, intestines, needle.*

The work is devoted to the identification of symptoms, with a foreign body in the gastrointestinal tract, its treatment and prevention.